

Клинические рекомендации – Свищ заднего прохода и прямой кишки – 2024-2025-2026 (30.09.2024) – Утверждены Минздравом РФ

Кодирование по Международной статистической классификации болезней и проблем, связанных со здоровьем: K60.3, K60.4, K60.5

Год утверждения (частота пересмотра): 2024

Возрастная категория: Взрослые

Пересмотр не позднее: 2026

ID: 191

По состоянию на 30.09.2024 на сайте МЗ РФ

Официально применяется с 01.01.2025 в соответствии с Постановлением Правительства РФ от 17.11.2021 N 1968

Разработчик клинической рекомендации

- Общероссийская общественная организация "Ассоциация колопроктологов России"

Одобрено Научно-практическим Советом Минздрава РФ

Список сокращений

БК - болезнь Крона

ДИ - доверительный интервал

ЗАПК - запирающий аппарат прямой кишки

МРТ - магнитно-резонансная томография

КТ - компьютерная томография

МСК - мезенхимальные стволовые клетки

РКИ - рандомизированное контролируемое исследование

СЗП - свищ заднего прохода

УДД - уровень достоверности доказательств

УУР - уровень убедительности рекомендаций

УЗИ - ультразвуковое исследование

Термины и определения

Сфинктеросберегающая операция - операция, при которой не происходит травмы сфинктерного аппарата прямой кишки или воздействие на сфинктерный аппарат является минимальным и не приводит к выраженному клинически значимому нарушению функции держания кишечного содержимого.

Незаживление свищевого хода - сохранение или повторное появление связи просвета прямой кишки с раной или свищевым ходом после операции по поводу свища (как правило, этот термин используется при сфинктеросберегающем лечении, когда свищевой ход может полностью не иссекаться, а внутреннее свищевое отверстие закрывается одним из пластических методов). Данный термин отличается от понятия "рецидив" тем, что рана или свищевой ход не успевают полностью зажить до момента установления их связи с просветом прямой кишки.

Рецидив свища - повторное появление свища прямой кишки спустя некоторое время после операции, сопровождавшейся положительным результатом, т.е. полным заживлением свищевого хода (при условии, что внутреннее свищевое отверстие локализуется на том же месте, как и до операции).

1. Краткая информация по заболеванию или состоянию (группы заболеваний или состояний)

1.1. Определение заболевания или состояния (группы заболеваний или состояний)

Свищ заднего прохода - это патологический ход между анальным каналом и окружающими его тканями и/или органами и/или перианальной кожей.

При этом внутренним отверстием свища является воспаленная анальная крипта, вследствие чего под СЗП без уточнения подразумевают свищи криптоглангулярного происхождения. В иных случаях этиологию СЗП дополнительно уточняют (посттравматический свищ, постлучевой и т.д.).

Наружное свищевое отверстие наиболее часто располагается на коже перианальной области, промежности, ягодичной области. Значительно реже свищ открывается во влагалище, мочеиспускательный канал и другие органы таза. Также СЗП может быть неполным внутренним, т.е. заканчиваться слепо в мягких тканях [1, 2].

1.2. Этиология и патогенез заболевания или состояния (группы заболеваний или состояний)

Образование СЗП криптоглангулярного происхождения связано с особенностями распространения и персистенции гнойно-воспалительного процесса из анальных крипт по ходу анальных желез. Примерно 95% свищей прямой кишки связаны с перенесенным острым парапроктитом. Основное количество анальных желез слепо заканчивается в межсфинктерном пространстве или подслизистом слое. Существенно реже железы располагаются между циркулярным и продольным мышечными слоями стенки прямой кишки или проходят сквозь наружный сфинктер [1-4].

При формировании СЗП в области пораженной анальной крипты образуется внутреннее свищевое отверстие, которое является воротами инфекции, поддерживающими хронический воспалительный процесс. При этом гнойный ход окружается фиброзной тканью снаружи - формируется свищевой ход. По ходу свища в клетчатке при недостаточно хорошем дренировании могут формироваться инфильтраты, затеки и гнойные полости [2].

1.3. Эпидемиология заболевания или состояния (группы заболеваний или состояний)

СЗП формируется в 30-50% случаев в качестве исхода острого парапроктита [5-6].

Заболеваемость СЗП составляет 1,2-2,8 случаев на 10 тыс. населения в год. Наиболее часто заболевание развивается в возрасте от 20 до 50 лет, что обуславливает социальную значимость данного заболевания. Мужчины страдают заболеванием в 2-3 раза чаще, чем женщины [7-9].

1.4. Особенности кодирования заболевания или состояния (группы заболеваний или состояний) по Международной статистической классификации болезней и проблем, связанных со здоровьем

Коды по МКБ-10

Класс - Болезни органов пищеварения (XI):

K60.3 Свищ заднего прохода

1.5. Классификация заболевания или состояния (группы заболеваний или состояний)

Свищ заднего прохода бывает:

- полным (есть внутреннее и наружное свищевое отверстие)
- неполным внутренним (наружного отверстия нет, есть только внутреннее)

По локализации внутреннего отверстия в анальном канале:

- задний (с 4 до 8 часов условного циферблата)
- передний (с 10 до 2 часов условного циферблата)
- боковой (с 8 до 10 часов условного циферблата и с 2 до 4 часов условного циферблата)

В зависимости от расположения свищевого хода по отношению к наружному сфинктеру заднего прохода выделяют:

- интрасфинктерный
- трансфинктерный
- экстрасфинктерный

Экстрасфинктерные свищи делятся на 4 степени сложности:

- первая степень сложности: внутреннее отверстие узкое, без рубцов вокруг него, нет гнойников и инфильтратов в клетчатке по ходу свища;
- вторая степень сложности: в области внутреннего отверстия имеются рубцы, но нет воспалительных изменений в клетчатке;
- третья степень сложности: внутреннее отверстие узкое без рубцовых изменений вокруг, но в клетчатке имеется гнойно-воспалительный процесс;
- четвертая степень сложности: внутреннее отверстие широкое, окружено рубцами, в окружающих свищ тканях имеются воспалительные инфильтраты или гнойные полости.

1.6. Клиническая картина заболевания или состояния (группы заболеваний или состояний)

К основным клиническим проявлениям свища заднего прохода относятся:

- наличие внутреннего свищевого отверстия в области анальной крипты;
- наличие наружного свищевого отверстия на коже перианальной области, промежности или ягодичной области;
- серозные, гнойные или сукровичные выделения из наружного свищевого отверстия;
- периодически возникающий болезненный инфильтрат в перианальной области, промежности, чаще всего расположенный в области наружного свищевого отверстия свища;
- дискомфорт, боли в области заднего прохода.

При обострении хронического гнойно-воспалительного процесса в параректальной клетчатке возможно появление общих воспалительных симптомов, таких как повышение температуры тела, лихорадка.

2. Диагностика заболевания или состояния (группы заболеваний или состояний) медицинские показания и противопоказания к применению методов диагностики

Критерии установления диагноза/состояния - на основании патогномичных данных:

- 1) клинического обследования;
- 2) инструментального обследования.

Диагностика СЗП подразумевает решение нескольких задач:

1. определение этиопатогенеза свища;
2. локализация внутреннего и наружного свищевых отверстий;
3. топографо-анатомические характеристики свища (направление его хода, расположение хода по отношению к наружному сфинктеру, наличие затеков);
4. оценка выраженности и распространенности воспалительного процесса (наличие инфильтратов, гнойных полостей, вовлечение соседних органов);
5. оценка функции ЗАПК.

Дифференциальная диагностика проводится с целью исключения воспалительных заболеваний кожи и мягких тканей, которые не имеют связи с анальным каналом и прямой кишкой [10].

Кроме того, дифференциальный диагноз проводится:

- с воспалительными заболеваниями кишечника, сопровождающимися перианальными осложнениями (болезнь Крона, язвенный колит);
- со свищами травматического происхождения;
- со специфическими инфекциями (туберкулез, актиномикоз);
- со свищами, дренирующими гнойные полости таза, вызванные другими заболеваниями (осложненные опухоли, перфоративный дивертикулит и т.д.);
- с хроническим воспалением эпителиального копчикового хода;
- со свищами, дренирующими каудальные тератомы;
- с хроническим остеомиелитом костей таза.

При туберкулезе легких или кишечника нельзя исключать банальные криптогландулярные СЗП. Подозрение на специфический процесс вызывают случаи, когда из свищей обильно выделяется жидкий гной, при гистологическом исследовании обнаруживаются многочисленные сливающиеся гранулемы с казеозным некрозом. Крайне редко, но встречается озлокачествление свища прямой кишки, при этом выделения из него становятся кровянистыми с примесью слизи. Надежным методом диагностики является цитологическое исследование соскобов свищей, соскоба из свищевого хода, причем соскоб лучше делать из глубокой части хода, а не из области наружного отверстия [11].

Принципы формирования диагноза

При формулировке диагноза СЗП следует отразить локализацию внутреннего свищевого отверстия (задний, передний, боковой), расположение свищевого хода по отношению к наружному анальному сфинктеру (интрасфинктерный, трансфинктерный, экстрасфинктерный), наличие или отсутствие наружного свищевого отверстия (полный или неполный), а также наличие или отсутствие полостей, затеков по ходу свища и их локализацию. При экстрасфинктерных свищах дополнительно устанавливается степень сложности свища (см. [классификацию](#)). Ниже приведены примеры формулировок диагноза:

1. "Передний интрасфинктерный свищ заднего прохода".
2. "Задний трансфинктерный свищ заднего прохода с ишиоректальным затеком" (возможно указать через какую порцию наружного сфинктера проходит свищевой ход - подкожная, поверхностная, глубокая порции).
3. "Боковой неполный внутренний трансфинктерный свищ заднего прохода".
4. "Задний экстрасфинктерный свищ заднего прохода 3 степени сложности" (возможно указать локализацию затеков перианальной области - подкожный, ишиоанальный, ретроанальный, ретроректальный, пельвиоректальный).

2.1. Жалобы и анамнез

Характерные жалобы: серозные, гнойные или сукровичные выделения из наружного свищевого отверстия и/или заднего прохода, дискомфорт, боли в области заднего прохода, наличие воспалительного инфильтрата в мягких тканях периаанальной области, промежности или ягодичной области.

В анамнезе заболевания возможны: однократное или многократное вскрытие острого парапроктита, переохлаждение, наличие травмы периаанальной области, наличие болей в области заднего прохода и прямой кишки, самопроизвольное вскрытие гнойника в области заднего прохода, гнойные выделения из заднего прохода.

2.2. Физикальное обследование

- Всем пациентам с подозрением на СЗП настоятельно рекомендовано проводить физикальное обследование с целью подтверждения диагноза [1, 2, 6, 12, 13, 22]:

- осмотр периаанальной области;
- трансректальное пальцевое исследование;
- зондирование свищевого хода;
- проба с красителем.

Уровень убедительности рекомендаций - А (уровень достоверности доказательств - 2)

Комментарий. Осмотр периаанальной области направлен на обнаружение наружного свищевого отверстия, выявление признаков воспаления, его выраженности и распространенности. Также производится проверка анального рефлекса.

При пальцевом исследовании следует обратить внимание на внутреннее свищевое отверстие (локализация, ширина и форма, наличие воспаления и рубцов), сопутствующие заболевания анального канала и нижнеампулярного отдела прямой кишки (геморрой, анальная трещина, опухолевый процесс и т.д.).

Зондирование свищевого хода проводят с целью оценки топографо-анатомических особенностей свищевого хода по отношению к ЗАПК, стенки прямой кишки, направление хода, наличия полостей, затеков по ходу свища. Зондирование проводят пуговчатым зондом со стороны наружного отверстия при полных свищах и внутреннего отверстия при неполных внутренних свищах. Не следует выполнять насильственное зондирование свищевого хода при наличии препятствий вследствие риска формирования ложного хода.

Пробу с красителем проводят для верификации сообщения наружного свищевого отверстия с просветом анального канала, прокрашивания дополнительных свищевых ходов и полостей. Для выполнения пробы необходимо ввести марлевую салфетку в задний проход (маркер), потом ввести в свищевой ход через наружное отверстие краситель (раствор метилтиониния хлорида или повидон-йода**), затем аккуратно, не прокручивая маркер вокруг оси, извлечь его из заднего прохода. При наличии на маркере отметки соответствующего цвета можно судить о связи между наружным и внутренним свищевым отверстиями. При жалобах пациента на дискомфорт или болевые ощущения, пробу с красителем следует остановить. Проба с красителем имеет большее диагностическое значение во время операции, а не на этапе установки диагноза [2, 14].

Необходимо отметить, что точность физикального обследования при СЗП ниже, чем ультразвуковое исследование прямой кишки трансректальное и магнитно-резонансная томография органов малого таза [15].

2.3. Лабораторные диагностические исследования

Специфическая лабораторная диагностика СЗП в настоящее время отсутствует. Лабораторные диагностические исследования следует выполнять пациентам в ходе подготовки и планирования хирургического вмешательства для исключения сопутствующих заболеваний и

состояний.

2.4. Инструментальные диагностические исследования

- Рекомендуется всем пациентам аноскопия для оценки состояния анального канала и дистального отдела прямой кишки, визуализации внутреннего свищевого отверстия, диагностики сопутствующих заболеваний [2, 14].

Уровень убедительности рекомендаций - **C** (уровень достоверности доказательств - 5)

Комментарий. Аноскопия проводится с целью точного определения локализации, оценки ширины и формы внутреннего свищевого отверстия, наличия или отсутствия рубцовых изменений стенок анального канала и прямой кишки, оценки наличия сопутствующих заболеваний анального канала [2, 6, 14].

- Рекомендуется всем пациентам ректороманоскопия с целью диагностики сопутствующих заболеваний прямой и дистальной трети сигмовидной кишки [2, 6, 14].

Уровень убедительности рекомендаций - **C** (уровень достоверности доказательств - 5)

- Всем пациентам старше 40 лет или всем пациентам с подозрением ВЗК рекомендуется выполнение колоноскопии для осмотра всех отделов толстой кишки и терминального отдела подвздошной кишки [2, 6, 14].

Уровень убедительности рекомендаций - **C** (уровень достоверности доказательств - 5)

Комментарий. Исследование проводится в качестве дополнительного метода обследования с целью оценки наличия или отсутствия сопутствующих изменений толстой кишки, воспалительных изменений характерных для болезни Крона и язвенного колита, исключения новообразований толстой кишки пациентам старше 40 лет [2, 6, 14].

- Всем пациентам со свищами заднего прохода рекомендуется ультразвуковое исследование прямой кишки трансректальное и анального канала и/или магнитно-резонансная томография органов малого таза (МРТ) для оценки расположения свищевого хода по отношению к анальному сфинктеру, уточнения локализации внутреннего свищевого отверстия, диагностики гнойных затеков, выявления дополнительных свищевых ходов. По диагностической ценности оба метода сопоставимы [16-27].

Уровень убедительности рекомендаций - **A** (уровень достоверности доказательств - 1)

Комментарий. Ультразвуковое исследование прямой кишки трансректальное и магнитно-резонансная томография органов малого таза (МРТ) являются методами выбора для топографо-анатомической оценки свищевого хода.

ультразвуковое исследование прямой кишки трансректальное достаточно простое в исполнении, недорогое, короткое по продолжительности, может выполняться как врачом ультразвуковой диагностики, так и врачом-колопроктологом самостоятельно. Также исследование может быть дополнено контрастированием свищевого хода (обычно используется 3% раствор водорода пероксид** разведенный в соотношении 1:1 с раствором натрия хлорида, который вводится через наружное свищевое отверстие) [28]. Недостатком метода является оператор-зависимость. Более простым для интерпретации данных методом УЗИ является вариант с использованием специального датчика, позволяющего выполнить 3D реконструкцию изображения. Это позволяет расширить возможности визуализации за счет получения изображения во всех проекциях, подобно МРТ. МРТ органов малого таза (возможно проведение исследования с внутривенным контрастированием) демонстрирует высокую детализацию, является оператор-независимым исследованием [29]. При этом МРТ - дорогостоящее исследование, требует привлечения врача-рентгенолога и занимает больше времени.

Оба метода обладают сходными чувствительностью и специфичностью при диагностике СЗП [30, 31].

- При подготовке к хирургическому вмешательству пациентам с изначальными нарушениями функции анального сфинктера, ранее оперированных по поводу свища заднего прохода, у пациентов, которым предстоит операция по поводу транссфинктерного свища, захватывающего более 30% сфинктера, а также при экстрасфинктерных свищах рекомендуется проводить исследование функций сфинктерного запирающего аппарата прямой кишки для выявления недержания, в том числе субклинической формы [32].

Уровень убедительности рекомендаций - **C** (уровень достоверности доказательств - 4)

- Фистулография не рекомендуется для обследования пациента, ввиду низкой чувствительности и специфичности [16].

Уровень убедительности рекомендаций - **C** (уровень достоверности доказательств - 3)

- Компьютерная томография малого таза у мужчин и женщин не рекомендуется для обследования пациента ввиду низкой чувствительности и специфичности [16].

Уровень убедительности рекомендаций - **B** (уровень достоверности доказательств - 3)

2.5. Иные диагностические исследования

Дополнительные инструментальные и лабораторные исследования выполняют с целью проведения дифференциальной диагностики.

- Рекомендуется пациентам с СЗП выполнить микробиологическое (культуральное) исследование гнойного отделяемого на микобактерии (*Mycobacterium* spp.), микобактерии туберкулеза (*Mycobacterium tuberculosis* complex), друзы актиномицетов (*Actinomyces*) при подозрении на туберкулез, грибковую инфекцию. При подозрении на опухолевый процесс, цитологическое исследование соскобов свищей или биопсия стенки свищевого хода или параректального инфильтрата с проведением патологоанатомического исследования биопсийного (операционного) материала, с применением иммуногистохимических методов [14].

Уровень убедительности рекомендаций - **C** (уровень достоверности доказательств - 5)

3. Лечение, включая медикаментозную и немедикаментозную терапии, диетотерапию, обезболивание, медицинские показания и противопоказания к применению методов лечения

3.1. Общие принципы лечения свища заднего прохода

Основным методом лечения СЗП является хирургический [2, 6].

Спонтанное заживление свища наблюдается крайне редко. Консервативное лечение не является самостоятельным методом и применяется в периоперационном периоде с целью уменьшения выраженности и распространенности воспалительного процесса в области расположения свищевого хода.

Выбор метода хирургического лечения определяется рядом факторов:

- расположением свищевого хода по отношению к наружному сфинктеру;
- выраженностью и распространенностью воспалительного процесса;
- наличием дополнительных свищевых ходов, затеков и полостей;
- локализацией и размерами внутреннего свищевого отверстия;
- выраженностью и распространенностью рубцового процесса стенок анального канала и прямой кишки, зоне расположения внутреннего свищевого отверстия;
- состоянием ЗАПК и функции держания кишечного содержимого [33, 34].

Целью хирургического вмешательства является ликвидация свищевого хода с максимальным

сохранением структур ЗАПК и функции держания. Выбор оптимального метода хирургического лечения определяется соотношением оценки риска развития рецидива СЗП и риска развития анальной инконтиненции. Максимально щадящее отношение к структурным элементам ЗАПК во многом определяет функциональный результат лечения [2, 5, 6].

При решении вопроса о целесообразности применения того или иного метода необходимо провести разъяснения пациенту о преимуществах и недостатках каждого из вариантов вмешательств для выбора наиболее приемлемого в конкретной клинической ситуации.

Противопоказания к хирургическому лечению: тяжелые сопутствующие заболевания в стадии декомпенсации. Если удается добиться улучшения состояния после проведенного лечения, то операция становится возможной.

Сроки выполнения радикальной операции определяются, в основном, клиническим течением болезни. Большинство пациентов подвергается оперативному лечению в плановом порядке. При обострении хронического парапроктита с формированием абсцесса, операцию проводят, как и при остром парапроктите в неотложном порядке. Нецелесообразно откладывать радикальное лечение надолго, потому что обострение может повториться, воспалительный процесс с последующим рубцеванием стенки анального канала, сфинктера и параректальной клетчатки может привести к деформации анального канала и промежности, развитию недостаточности анального сфинктера [2, 5, 35].

3.2. Лечение интрасфинктерных и трансфинктерных свищей, захватывающих менее 30% наружного сфинктера

Лечение методом рассечения или иссечения свища в просвет кишки

- Рекомендуется пациентам с интрасфинктерными и трансфинктерными свищами, захватывающими дистальную 1/3 наружного сфинктера, хирургическая методика рассечения или иссечения свища в просвет кишки для достижения излечения и улучшения качества жизни пациента [15, 36-40].

Уровень убедительности рекомендаций - В (уровень достоверности доказательств - 3)

Комментарий. Операцию иссечения СЗП в просвет кишки выполняют следующим образом: свищевой ход рассекают или иссекают в просвет кишки на зонде. Рану не ушивают или производят подшивание краев раны ко дну.

При сравнении метода иссечения СЗП в просвет кишки и рассечения свища в просвет кишки, было установлено, что после иссечения свища отмечается более длительное заживление раны, послеоперационные раны имеют большие размеры, выше риск развития недостаточности анального сфинктера. Частота рецидивов заболевания при сравнении двух данных подходов статистически значимо не различается. Средний срок заживления раны составляет 6 недель [40, 41].

На сегодняшний день нет однозначного ответа на вопрос, какой объем мышечных структур может быть рассечен при операции по поводу СЗП. Эффективность операции рассечения или иссечения свища в просвет кишки достаточно высока и колеблется от 92 до 97% [36, 37].

Нарушение функции держания после иссечения свища в просвет кишки составляют 0-45% [32-49]. Широкий разброс данных связан с различными подходами к оценке нарушений функции ЗАПК и сроками наблюдения за пациентами в послеоперационном периоде. Факторами риска развития анальной инконтиненции после рассечения или иссечения свища в просвет кишки являются: наличие признаков недостаточности анального сфинктера до операции, рецидивный характер свища, женский пол, свищи, захватывающие более 30% наружного сфинктера, операции по поводу заболеваний заднего прохода, прямой кишки, таза и промежности в анамнезе [32, 38-40].

- Подшивание краев раны ко дну после иссечения трансфинктерного свища может быть

рекомендовано для ускорения процесса заживления раны (средний срок заживления 5 недель) [41, 49, 50].

Уровень убедительности рекомендаций - А (уровень достоверности доказательств - 2)

Лечение методом введения в свищевой ход фибринового клея

- Рекомендуется пациентам с интрасфинктерными и трансфинктерными свищами, захватывающих дистальную 1/3 наружного сфинктера, при отсутствии затеков и выраженных рубцовых изменений в области внутреннего отверстия, а также высоким риском развития анальной инконтиненции или уже имеющейся недостаточности анального сфинктера, методика введения в свищевой ход фибринового клея [51-60, 108].

Уровень убедительности рекомендаций - А (уровень достоверности доказательств - 2)

Комментарий. Введение фибринового клея осуществляют под обезболиванием после обработки свищевого хода с целью удаления эпителиальных элементов и некротических тканей (с помощью ложки Фолькмана, электрокоагуляции и т.д.). В наружное отверстие свища вводят тонкую гибкую трубку до внутреннего свищевого отверстия под контролем пальца. С помощью шприца производят введение фибринового клея. Не прекращая введения клея, постепенно извлекают трубку из наружного свищевого отверстия, таким образом заполняя весь свищевой ход.

Эффективность описанного метода у данной категории пациентов составляет 26-78% [51-60, 108]. Показатель эффективности значительно ниже, чем при методике иссечения свища в просвет кишки, однако использование фибринового клея имеет ряд преимуществ: простая техника вмешательства, его малотравматичный характер, отсутствие повреждающего воздействия на ЗАПК, сроки послеоперационной реабилитации существенно короче. При развитии рецидива свища метод введения в свищевой ход фибринового клея не исключает его повторного применения и не создает неблагоприятных условий для осуществления более эффективных методов.

Лечение свищей с применением биопластического материала (биопластические герметизирующие тампоны, биопластические импланты)

- Рекомендуется пациентам с трансфинктерным свищом, захватывающим дистальную 1/3 наружного сфинктера [61-68].

Уровень убедительности рекомендаций - А (уровень достоверности доказательств - 2)

Комментарий. Биопластические импланты рекомендуется применять пациентам с длиной свищевого хода не менее 3 см, при отсутствии затеков. В ходе подготовки к осуществлению метода лечения свищей с применением биопластических герметизирующих тампонов желательно дренировать свищевой ход с помощью проведения дренирующего сетона на срок 4-8 недель.

Применяются герметизирующие тампоны из биопластического материала и биопластические коллагеновые импланты (подслизистая основа кишки свиньи, межклеточный матрикс и коллаген из дермы свиньи, биологически-совместимые искусственные материалы - полигликолевая кислота). Биологический или биосовместимый материал, из которого изготовлен имплант служит основой для облитерации свищевого хода [61, 62].

Метод выполняют следующим образом: после обработки свищевого хода с помощью ложки Фолькмана с целью максимального удаления некротических тканей и грануляций, в свищевой ход вводится герметизирующий биопластический материал в виде конусовидного тампона, полностью заполняющий свищ. Дистальный конец тампона выводится через наружное свищевое отверстие. Расширенную часть герметизирующего тампона, расположенного в области внутреннего свищевого отверстия, для более надежной фиксации подшивают несколькими швами к краям слизистой оболочки со стороны просвета анального канала и прямой кишки. По литературным данным методика эффективна в 50-70% случаев у пациентов со свищами, захватывающими менее 1/3 наружного сфинктера [61-65].

Иссечение свища с ушиванием сфинктера

- Рекомендуется пациентам с транссфинктерными свищами метод, заключающийся в иссечении свищевого хода с ушиванием пересеченной части анального сфинктера [91-94].

Уровень убедительности рекомендаций - **C** (уровень достоверности доказательств - 4)

Комментарий. Данный метод заключается в иссечении транссфинктерного свища с пересечением порции сфинктера, через которую идет свищ и последующим ушиванием концов пересеченной части жома. Эффективность метода достигает 97-100% [91-96].

3.3. Лечение транссфинктерных свищей, захватывающих более 30% сфинктера и экстрасфинктерных свищей

Иссечение свища с низведением лоскута стенки прямой кишки

- Рекомендуется пациентам с транссфинктерным свищом, захватывающим более 1/3 наружного сфинктера и экстрасфинктерным свищом метод, заключающийся в иссечении свища с низведением лоскута стенки прямой кишки для закрытия внутреннего свищевого отверстия [36, 76-85].

Уровень убедительности рекомендаций - **A** (уровень достоверности доказательств - 2)

Комментарий. Операцию выполняют под обезболиванием. Иссекают свищевой ход от наружного отверстия до стенки прямой кишки. Следующим этапом, отступя 0,5-1 см дистальнее внутреннего свищевого отверстия, выполняют полулунный разрез стенки анального канала, занимающий около 1/4-1/3 окружности. Острым путем в проксимальном направлении мобилизуют лоскут на протяжении 2-4 см. В зависимости от варианта методики лоскут стенки прямой кишки может быть слизисто-подслизистым, слизисто-мышечным или полностенным. Внутреннее свищевое отверстие ушивают 1-2 отдельными швами, а затем низводят лоскут в дистальном направлении и фиксируют его край к подлежащим мышечным структурам стенки анального канала и/или перианальной кожи без натяжения.

Операция низведения лоскута прямой кишки является сфинктеросберегающей, так как не приводит к повреждению наружного сфинктера. Эффективность метода составляет 44-87% [76-85, 89].

Методика не показана при выраженных и протяженных рубцово-воспалительных изменениях в стенке анального канала и нижнеампулярного отдела прямой кишки, препятствующих мобилизации и низведению лоскута [36, 77, 79-82].

Несмотря на тот факт, что данный метод не сопровождается повреждением наружного анального сфинктера, в 7-38% случаев после операции отмечаются явления незначительной или умеренно выраженной анальной инконтиненции, что подтверждается данными аноректальной манометрии в послеоперационном периоде (снижение давления в анальном канале в покое и при волевом сокращении) [79, 83-85, 89]. Это объясняется тем, что в состав низводимого лоскута, как правило, входят элементы внутреннего сфинктера, а сам лоскут приводит к смещению слизистой оболочки прямой кишки в анальный канал, вызывая мокнутие и выделение слизи.

Для повышения эффективности методики при наличии выраженных затеков, следует проводить данную операцию вторым этапом после установки дренирующей латексной лигатуры на период стихания воспаления.

Метод лечения свища заднего прохода с помощью лазерной термокоагуляции свищевого хода

- Рекомендуется пациентам с транссфинктерными СЗП метод лечения с помощью лазерной термокоагуляции свищевого хода [69-72].

Уровень убедительности рекомендаций - **A** (уровень достоверности доказательств - 2)

Комментарий. Операцию лазерной термокоагуляции выполняют при сформированном свищевом ходе или после установки в свищевой ход на срок 6-8 недель дренирующей латексной лигатуры, что способствует формированию "прямолинейного" свища с фиброзными стенками и значительно уменьшает риск сохранения полостей и затеков по ходу свища. Возможно выполнение лазерной термокоагуляции при наличии поверхностных затеков с дренированием их со стороны наружного свищевого отверстия.

Суть методики заключается в лазерной коагуляции стенок свищевого хода диодным лазером (длина волны 1470-1560 Нм, мощность излучения 8-12 Вт), с использованием световода, обеспечивающего радиальное излучение энергии.

Метод выполняют следующим образом: после обработки свищевого хода с помощью щеточки с целью максимального удаления некротических тканей и грануляций, в свищевой ход со стороны наружного отверстия по проводнику вводят световод диодного лазера, который выводят через внутреннее свищевое отверстие. При постепенном извлечении световода со скоростью 1 мм/с производят лазерную коагуляцию стенок свища [69-72].

С целью обеспечения адекватного дренирования дистальную часть свищевого хода в области наружного свищевого отверстия иссекают. Существует несколько вариантов окончания оперативного вмешательства после лазерной коагуляции: без ушивания внутреннего свищевого отверстия, с ушиванием внутреннего свищевого отверстия (Z-образным или отдельными узловыми швами), с закрытием внутреннего свищевого отверстия при помощи низведенного слизисто-мышечного или кожно-анального лоскута.

Положительными характеристиками данной операции являются: быстрая реабилитация пациентов, снижение уровня болевого синдрома в послеоперационном периоде, отсутствие или минимальное повреждающее воздействие на ЗАПК, что является профилактикой развития анальной инконтиненции. По данным исследований, оценивающих эффективность метода лазерной термокоагуляции, заживление свища варьирует в пределах от 20 до 89% при среднем периоде наблюдения за пациентами от 7 до 48 месяцев [69-75].

Метод лечения свищей с помощью перевязки и пересечения свищевого хода в межсфинктерном пространстве (LIFT)

- Рекомендуется пациентам преимущественно при транссфинктерных и, в меньшей степени, при экстрасфинктерных свищах метод хирургического лечения, заключающийся в перевязке и пересечении свищевого хода в межсфинктерном пространстве [86-89].

Уровень убедительности рекомендаций - **A** (уровень достоверности доказательств - 2)

Комментарий: Операцию выполняют при сформированном свищевом ходе или после предварительной установки в свищевой ход на срок 6-8 недель дренирующей латексной лигатуры, что способствует формированию "прямолинейного" свища с фиброзными стенками и значительно уменьшает риск сохранения полостей затеков по ходу свища. Принципиально метод заключается в перевязке и пересечении части свищевого хода, проходящей в межсфинктерном пространстве [86-89]. В проекции свищевого хода выполняют полулунный разрез кожи по межсфинктерной борозде. В межсфинктерном пространстве идентифицируют свищевой ход, мобилизуют его со всех сторон. На границах наружного и внутреннего сфинктеров свищевой ход пересекают и перевязывают, а рану в межсфинктерной борозде ушивают. Дистальную часть свищевого хода в области наружного свищевого отверстия иссекают или производят расширение наружного свищевого отверстия.

Операция LIFT имеет множество модификаций, принципиально не меняющих суть метода. Заживление ран происходит при выполнении данного метода быстрее, чем при операции низведения лоскута стенки прямой кишки. Заживление свища происходит в среднем в 76,5%, при этом явления недержания развиваются достоверно реже, чем при операции низведения лоскута

прямой кишки при сопоставимой частоте развития рецидива [86-89].

Иссечение свища с ушиванием сфинктера

- Пациентам с высокими рецидивными транссфинктерными и экстрасфинктерными свищами, при наличии рубцового замещения сфинктера в зоне расположения свища, а также при невозможности эффективного и безопасного выполнения других сфинктеросберегающих операций рекомендуется иссечение транссфинктерного и экстрасфинктерного свища заднего прохода с ушиванием сфинктера [91-95].

Уровень убедительности рекомендаций - **B** (уровень достоверности доказательств - 3)

Комментарий. Данный метод заключается в иссечении свищевого хода (иссечение поверхностного или глубокого свищевого хода) с пересечением порции сфинктера, через которую идет свищ и последующим ушиванием концов пересеченной части жома. Эффективность метода варьирует от 54 до 100% и в среднем составляет 93,2% и сопоставима с эффективностью других хирургических методов [91-95].

Нарушение функции анального держания после операции наблюдается в 4-32%. Расхождение краев ушитого сфинктера или нагноение раны значительно увеличивает риск развития анальной инконтиненции, при этом частота расхождения швов выше у пациентов, в случаях, когда свищ проходит через более глубокие части наружного анального сфинктера или расположен экстрасфинктерно [5, 92, 94].

Иссечение свища с проведением лигатуры

- Пациентам с рецидивными транссфинктерными свищами, захватывающих более 1/3 наружного сфинктера и экстрасфинктерными свищами заднего прохода, при наличии рубцового замещения сфинктера в зоне расположения свища, в случае невозможности эффективного и безопасного выполнения сфинктеросберегающих вмешательств или иссечения свища с ушиванием сфинктера, а также при отказе пациента от повторного выполнения сложных пластических вмешательств рекомендуется иссечение свища (иссечение глубокого свищевого хода) с проведением лигатуры. Лигатура может проводиться с целью дренирования свищевого хода и профилактики развития гнойно-воспалительного процесса, в этом случае концы ее не затягиваются, лигатура имеет дренирующую функцию. Также лигатура может проводиться с целью постепенного этапного пересечения свищевого хода и тканей, захваченных лигатурой (пересекающая лигатура), в этом случае выполняется ее этапное затягивание с интервалом 1 раз в 1-3 недели [60, 97-106].

Уровень убедительности рекомендаций - **A** (уровень достоверности доказательств - 2)

Комментарии: Метод использования рассекающей лигатуры при лечении СЗП не относится к сфинктеросберегающим и часто выполняется при неэффективности других методов.

Лигатуру (шелковую или латексную) проводят через свищевой ход с целью постепенного рассечения свищевого хода и волокон сфинктера путем периодического затягивания лигатуры. Медленное рассечение мышечных волокон сфинктера лигатурой препятствует их расхождению. Ухудшение функции держания при использовании лигатурного метода достигает 54% [97-103]. Литературные данные при этом существенно различаются [60, 103-106].

Лечение свищей путем введения в свищевой ход фибринового клея и других биопластических материалов

Пациентам с транссфинктерными свищами, захватывающих более 1/3 наружного сфинктера и экстрасфинктерными свищами возможно применение данных методов по причине их безопасности в отношении развития анальной инконтиненции и низкой частоте осложнений. Тем не менее, частота заживления свищей после применения указанных методик не превышает 50%, а

результаты исследований, в которых оценивалась их эффективность, основаны на применении методов в гетерогенных группах с небольшим числом пациентов со сложными свищами заднего прохода [107, 108].

Уровень убедительности рекомендаций - **B** (уровень достоверности доказательств - 2)

3.4. Лечение свищей заднего прохода, связанных с болезнью Крона (БК)

- Рекомендуется начинать лечение свищей заднего прохода на фоне БК с консервативных мероприятий на фоне терапии основного заболевания. С целью снижения активности болезни Крона и уменьшения выраженности воспалительных изменений в области свища применяются иммунодепрессанты и ингибиторы фактора некроза опухоли альфа (ФНО-альфа) (инфликсимаб** и др.) [109-112].

Уровень убедительности рекомендаций - **A** (уровень достоверности доказательств - 2)

Комментарий. Перианальные поражения при БК встречаются в 40-80% случаев. Выбор метода лечения свища заднего прохода при болезни Крона является сложной задачей и требует индивидуального подхода. Как правило, лечение свищей на фоне БК начинается с консервативных мероприятий на фоне терапии основного заболевания. В 90% случаев применение антибактериальных препаратов, способствует уменьшению выраженности перианальных поражений [113, 114]. Применение инфликсимаба** и других препаратов ингибиторов фактора некроза опухоли альфа (ФНО-альфа), способствует заживлению свищей заднего прохода, в среднем, в 46% случаев [111]. Несмотря на хорошие результаты консервативной терапии БК с перианальными поражениями, выбор метода лечения у каждого пациента является индивидуальным, зависит от тяжести основного заболевания, выраженности симптоматики. Методом выбора лечения у пациентов с выраженной активностью воспалительного процесса в перианальной области с формированием высоких, сложных, множественных свищей, разрушением структур запирающего аппарата прямой кишки на фоне обострения БК, является формирование постоянной стомы или операция, сопровождающаяся экстирпацией прямой кишки или резекцией прямой кишки или брюшно-анальной с резекцией внутреннего сфинктера [112-116].

- Не рекомендуется иссечение поверхностного и глубокого свищевого хода у пациентов с БК в случае отсутствия каких-либо клинических проявлений [116, 117].

Уровень убедительности рекомендаций - **C** (уровень достоверности доказательств - 4)

Комментарий. Свищи заднего прохода на фоне БК могут быть "вторичными", т.е. связанными с основным заболеванием. Язвенные дефекты с подрывными краями, локализующиеся в анальном канале и прямой кишке, часто имитируют свищи и могут определяться в виде свищевых ходов, затеков при инструментальных методах обследования. Также свищи могут быть связаны и с воспалительным процессом в криптогландулярной зоне. Независимо от этиологии развития свища, при отсутствии каких-либо его проявлений, т.е. бессимптомном течении, отсутствии воспалительного процесса, хирургическое лечение не требуется [116, 117].

В таких случаях свищ на протяжении длительного срока может не давать каких-либо симптомов, однако пациенты должны быть предупреждены о возможности выполнения операции по поводу свища в дальнейшем.

- Рекомендуется рассечение или иссечение поверхностного свища в просвет кишки у пациентов с интрасфинктерными или трансфинктерными свищами захватывающими дистальную 1/3 наружного сфинктера на фоне БК [113, 115, 116]

Уровень убедительности рекомендаций - **C** (уровень достоверности доказательств - 4)

Комментарий. Рассечение или иссечение поверхностного свища в просвет кишки является достаточно безопасным и эффективным оперативным вмешательством при интрасфинктерных свищах и свищах захватывающих дистальную 1/3 наружного сфинктера.

Учитывая хроническое течение заболевания и высокую вероятность рецидива, во время операции требуется максимальное сохранение мышечных структур запирающего аппарата прямой кишки. В связи с этим, перед выполнением операции должны быть учтены ряд факторов: активность воспалительного процесса в прямой кишке, функциональное состояние ЗАПК, наличие ранее перенесенных операций на прямой кишке и промежности, частота стула и его консистенция.

При тщательном отборе пациентов хорошие результаты при данной операции отмечаются в 56-100% случаев. Частота развития умеренно выраженного нарушения функции держания кишечного содержимого составляет 6-12% [113, 116, 119, 120].

- В случае лечения свища заднего прохода у пациентов с трансфинктерными свищами, захватывающими более 1/3 наружного сфинктера и экстрасфинктерными свищами заднего прохода на фоне БК, первым этапом рекомендуется установка дренирующей лигатуры на срок 6 и более недель с целью адекватного дренирования полости абсцесса (затека) и предотвращения закрытия наружного свищевого отверстия [113-115].

Уровень убедительности рекомендаций - **C** (уровень достоверности доказательств - 4)

Комментарий. Использование дренирующей лигатуры на протяжении длительного срока может значительно улучшить результаты хирургической коррекции высоких трансфинктерных и экстрасфинктерных свищей. Однако, несмотря на проведение данного вмешательства, в среднем, у 20-40% пациентов периодически происходит обострение воспалительного процесса в параректальной клетчатке [97, 121-123].

- Вторым этапом пациентам с трансфинктерным свищем, захватывающим более 1/3 наружного сфинктера и экстрасфинктерным свищем заднего прохода на фоне БК рекомендуется операция, направленная на ликвидацию свища (иссечение трансфинктерного и экстрасфинктерного свищевого хода), причем в каждом конкретном случае выбор варианта вмешательства решается индивидуально. Допустимо применение любого из вышеописанных методов [53, 71, 83, 84, 90, 125-128].

Уровень убедительности рекомендаций - **C** (уровень достоверности доказательств - 4)

Лечение свищей заднего прохода, связанных с болезнью Крона, с использованием мезенхимальных стволовых клеток (МСК)

- Рекомендуется пациентам с трансфинктерными и экстрасфинктерными свищами заднего прохода и прямой кишки на фоне БК. При данной методике вводится раствор или жидкий трансплантат, содержащий аллогенные или аутогенные МСК, полученные из жировой ткани или костного мозга (аутогенные клетки могут специально выращиваться в лабораторных условиях до определенного количества или полученный из жировой ткани жидкий трансплантат вводится после гомогенизации сразу после забора). Обязательным условием для выполнения вмешательства является отсутствие активного воспалительного процесса в толстой кишке, что достигается путем применения инфликсимаба** и других ингибиторов фактора некроза опухоли альфа (ФНО-альфа). Перед инъекцией МСК, рекомендуется выполнить кюретаж свища с установкой в свищевой ход дренирующей латексной лигатуры не менее чем за 2 недели до выполнения методики [125-128].

Уровень убедительности рекомендаций - **A** (уровень достоверности доказательств - 2)

Комментарий. Непосредственно перед введением МСК дренирующая лигатура удаляется, раствор, содержащий мезенхимальные стволовые клетки, вводится с помощью шприца вдоль свищевого хода, заполняя пространство вокруг него, также раствор вводится в стенку прямой кишки в области внутреннего свищевого отверстия. В случае нескольких свищевых ходов процедура введения МСК повторяется для каждого хода отдельно. Механизм действия метода связан с противовоспалительным, регенераторным, иммуномодулирующим действиями МСК, стимуляцией ангиогенеза в зоне введения. Хорошие результаты после применения методики при периоде наблюдения более 1 года варьируют между 37 и 88% [125-128].

3.5. Обезболивание

При возникновении острого или хронического болевого синдрома пациенту проводят обезболивание согласно существующим протоколам обезболивания (см. соответствующие клинические рекомендации по хронической боли), в том числе, по показаниям с применением наркотических лекарственных препаратов.

4. Медицинская реабилитация и санаторно-курортное лечение, медицинские показания и противопоказания к применению методов медицинской реабилитации, в том числе основанных на использовании природных лечебных факторов

- Рекомендуется в послеоперационном периоде всем пациентам, перенесшим операцию по поводу свища заднего прохода, регулярное выполнение перевязок, заключающихся в очищении ран растворами антисептиков (D08: Антисептики и дезинфицирующие средства) и нанесении на раневую поверхность мазевых основ на водорастворимой основе (Диоксометилтетрагидропиримидин + Хлорамфеникол) для уменьшения рисков воспалительных осложнений [2].

Уровень убедительности рекомендаций - C (уровень достоверности доказательств - 5)

- Рекомендуется после выписки из стационара, на период заживления раны, всем пациентам находиться под наблюдением врача-колопроктолога или врача-хирурга для профилактики рецидивов и осложнений [2].

Уровень убедительности рекомендаций - C (уровень достоверности доказательств - 5)

- Рекомендуется пациентам после пластических операций по поводу свища заднего прохода для профилактики рецидивов регуляция стула диетой и слабительными средствами [2].

Уровень убедительности рекомендаций - C (уровень достоверности доказательств - 5)

5. Профилактика и диспансерное наблюдение, медицинские показания и противопоказания к применению методов профилактики

- Всем пациентам рекомендуется своевременное хирургическое лечение острого парапроктита с адекватным дренированием гнойной полости и последующим контролем заживления раны для предотвращения образования свищей [9, 14].

Уровень убедительности рекомендаций - C (уровень достоверности доказательств - 5)

Комментарий. Пациенты после вскрытия острого парапроктита должны иметь ясное представление о возможности неполного заживления раны с последующим формированием свища или возможности рецидивирования гнойно-воспалительного процесса в параректальных тканях и представлять всю важность своевременного извещения врача о появлении любых клинических проявлений [9]. Возможной мерой профилактики развития заболевания является своевременное лечение сопутствующих заболеваний аноректальной зоны (геморрой, анальная трещина, криптит).

- Антибиотикотерапия в периоперационном периоде целесообразна при значительной распространенности воспалительного процесса, при сепсисе, иммунодефицитных состояниях и заболеваниях, нейтропении, ВЗК. [129-131].

Уровень убедительности рекомендаций - A (уровень достоверности доказательств - 2)

Комментарий. Профилактика острого парапроктита также заключается в общеукрепляющих организм мероприятиях, направленных на устранение этиологических факторов возникновения заболевания. Всем пациентам рекомендованы:

- лечение и санация очагов острой и хронической инфекции;

- коррекция хронических заболеваний - сахарного диабета, атеросклероза;
- коррекция функциональных нарушений кишечника;
- своевременное лечение сопутствующих проктологических заболеваний.

- Рекомендуется после окончания лечения и заживления ран динамическое наблюдение пациента врачом-колопроктологом в течение первого года не реже 1 раза в 6 месяцев для своевременного выявления рецидива [2].

Уровень убедительности рекомендаций - С (уровень достоверности доказательств - 5)

6. Организация оказания медицинской помощи

- лечение пациентов со свищами заднего прохода может проводиться как амбулаторно, так и в условиях стационара колопроктологического профиля;
- оказание помощи пациентам осуществляется врачами-колопроктологами;
- перед направлением пациента на плановую госпитализацию должно быть проведено обследование в полном объеме для исключения факторов риска и сопутствующих заболеваний;
- госпитализация пациентов осуществляется в плановом порядке.

Показания для плановой госпитализации:

- в случае необходимости коррекции лечения или невозможности проведения лечебных мероприятий в амбулаторно-поликлинических условиях;
- невозможность проведения диагностических или лечебных манипуляций в амбулаторно-поликлинических условиях;
- неэффективность амбулаторного лечения
- необходимость проведения хирургического лечения.

Показания к выписке пациента:

- неосложненное течение раннего послеоперационного периода;
- отсутствие гнойно-септических осложнений;
- контролируемый болевой синдром с возможностью его купирования пероральными препаратами в амбулаторных условиях;
- возможность самостоятельной полноценной дефекации;
- возможность пациента (для пациентов с ограниченными возможностями) самостоятельно продолжить курс консервативной терапии в амбулаторных условиях под наблюдением врача-колопроктолога поликлиники.

7. Дополнительная информация (в том числе факторы, влияющие на исход заболевания или состояния)

Отрицательно влияют на исход лечения:

1. Присоединение инфекционных осложнений.
2. Нарушение стула (диарея или запор).
3. Несоблюдение пациентом ограничений двигательной активности и физических нагрузок.

Критерии оценки качества медицинской помощи

Критерии оценки качества первичной медико-санитарной помощи взрослым при свище заднего прохода (коды по МКБ-10: K60.3)

N п/п	Критерии оценки качества	Оценка выполнения
1.	Выполнен прием (осмотр, консультация) врача-колопроктолога	Да/Нет

2.	Выполнено визуальное исследование при патологии сигмовидной и прямой кишки (при установлении диагноза)	Да/Нет
----	--	--------

Критерии оценки качества специализированной медицинской помощи взрослым при свище заднего прохода (коды по МКБ-10: K60.3)

N п/п	Критерии оценки качества	Оценка выполнения
1.	Выполнен прием (осмотр, консультация) врача-колопроктолога	Да/Нет
2.	Выполнено визуальное исследование при патологии сигмовидной и прямой кишки (при установлении диагноза в случае, если не была выполнена в амбулаторных условиях)	Да/Нет
3.	Выполнена магнитно-резонансная томография органов малого таза и/или ультразвуковое исследование прямой кишки трансректальное	Да/Нет
4.	Выполнено исследование функции сфинктерного (запирательного) аппарата прямой кишки (сфинктерометрия)	Да/Нет
5.	Выполнено хирургическое вмешательство (при отсутствии медицинских противопоказаний)	Да/Нет
6.	Проведены перевязки в послеоперационном периоде не менее 1 раза в день до выписки из стационара (при хирургическом вмешательстве)	Да/Нет

Список литературы

1. Gordon P.H., Nivatvongs S. Principles and Practice of Surgery for the Colon, Rectum, and Anus. 3rd Edition. New York, London: Informa. Healthcare, 2006: 191-233.
2. Шельгин Ю.А., Благодарный Л.А. Справочник по колопроктологии. М.: Литтерра, 2014; 115-135.
3. Sugrue J., Nordenstam J. Pathogenesis and persistence of cryptoglandular anal stula: a systematic review. Tech Coloproctol 2017; 21(6): 425-432.
4. Eisenhammer S. The Final Evaluation and Classification of the Surgical Treatment of the Primary Anorectal Cryptoglandular Intermuscular (Intersphincteric) Fistulous Abscess and Fistula. Dis Colon Rectum. 1978; 21(4): 237-254.
5. Herold A., Lehur P.A., Matzel K., et al. Coloproctology, European Manual of Medicine. New York: Springer, 2017: 59-74.
6. Corman M.L., Bergamaschi R.C.M., Nicholls R.J., Fazio V.W. Corman's colon and rectal surgery. 6th edition. Philadelphia: Lippincott Williams & Wilkins, a Wolters Kluwer, 2013: 384-424.
7. Zanotti C., Martinez-Puente C., Pascual I., et al. An assessment of the incidence of fistula-in-ano in four countries of the European Union. Int J Colorectal Dis. 2007; 22: 1459-1462.
8. Richard L., Abcarian H. Anal Fistula: Principles and Management. New York: Springer, 2014: 1-199.
9. Sainio P. Fistula-in-ano in a defined population. Incidence and epidemiological aspects. Ann Chir Gynaecol. 1984; 73: 219-224.
10. Nelson J., Billingham R. Pilonidal disease and hidradenitis suppurativa. In: Wolff B.G., Fleshman J.W., Beck D.E., Pemberton J.H., Wexner S.D., et al. The ASCRS Textbook of Colon and Rectal Surgery. New York: Springer, 2007: 228-235.
11. Gaertner W.B., Hagerman G.F., Finne C.O., et al. Fistula-associated anal adenocarcinoma: good results with aggressive therapy. Dis Colon Rectum. 2008; 51: 1061-1067.
12. Schwartz D.A., Wiersema M.J., Dudiak K.M., et al. A comparison of endoscopic ultrasound, magnetic resonance imaging, and exam under anesthesia for evaluation of Crohn's perianal fistulas.

Gastroenterology. 2001; 121: 1064-1072.

13. Gonzalez-Ruiz C., Kaiser A.M., Vukasin P., et al. Intraoperative physical diagnosis in the management of anal fistula. *Am Surg.* 2006; 72: 11-15.

14. Steele S., Hull T.L., et al. *The ASCRS Manual of Colon and Rectal Surgery.* New York: Springer, 2019: 189-201.

15. Malik A.I., Nelson R.L. Surgical management of anal fistulae: a systematic review. *Colorectal Dis.* 2008; 10: 420-430.

16. de Groof E.J., Cabral V.N., Buskens C.J. Systematic review of evidence and consensus on perianal stula: an analysis of national and international guidelines. *Colorectal Disease.* 2016; 18: 119-134.

17. Bussen D., Sailer M., Wening S., Fuchs K.H., Thiede A. Wertigkeit der analen Endosonographie in der Diagnostik anorektaler Fisteln. *Zentralbl Chir.* 2004; 129: 404-407.

18. Lengyel A.J., Hurst N.G., Williams J.G. Pre-operative assessment of anal fistulas using endoanal ultrasound. *Colorectal Dis.* 2002; 4: 436-440.

19. Maor Y., Chowers Y., Koller M., et al. Endosonographic evaluation of perianal fistulas and abscesses: comparison of two instruments and assessment of the role of hydrogen peroxide injection. *J Clin Ultrasound.* 2005; 33: 226-232.

20. Ratto C., Grillo E., Parello A., Costamagna G., Doglietto G.B. Endoanal ultrasound-guided surgery for anal fistula. *Endoscopy.* 2005; 37: 722-728.

21. Toyonaga T., Matsushima M., Tanaka Y., et al. Microbiological analysis and endoanal ultrasonography for diagnosis of anal fistula in acute anorectal sepsis. *Int J Colorectal Dis.* 2007; 22: 209-213.

22. Toyonaga T., Tanaka Y., Song J.F., et al. Comparison of accuracy of physical examination and endoanal ultrasonography for preoperative assessment in patients with acute and chronic anal fistula. *Tech Coloproctol.* 2008; 12: 217-223.

23. Buchanan G.N., Halligan S., Bartram C.I., Williams A.B., Tarroni D., Cohen C.R. Clinical examination, endosonography, and MR imaging in preoperative assessment of fistula in ano: comparison with outcome-based reference standard. *Radiology.* 2004; 233: 674-681.

24. Sahni V.A., Ahmad R., Burling D. Which method is best for imaging of perianal fistula? *Abdom Imaging.* 2008; 33: 26-30.

25. Schaefer O., Lohrmann C., Langer M. Assessment of anal fistulas with high-resolution subtraction MR-fistulography: comparison with surgical findings. *J Magn Reson Imaging.* 2004; 19: 91-98.

26. Guillaumin E., Jeffrey R.B. Jr., Shea W.J., Asling C.W., Goldberg H.I. Perirectal inflammatory disease: CT findings. *Radiology.* 1986; 161: 153-157.

27. Yousem D.M., Fishman E.K., Jones B. Crohn disease: perianal and perirectal findings at CT. *Radiology.* 1988; 167: 331-334.

28. Nagendranath C., Saravanan M.N., Sridhar C., Varughese M. Peroxide-enhanced endoanal ultrasound in preoperative assessment of complex fistula-in-ano. *Tech. Coloproctol.* 2014; 18(5): 433-438.

29. Kulvinder S., Navdeep S., Thukral C. L. Magnetic Resonance Imaging (MRI) Evaluation of Perianal Fistulae with Surgical Correlation *Journal of Clinical and Diagnostic Research.* 2014; 8(6): 1-4.

30. Brilliantino A., Iacobellis F., Di Sarno G., et al. Role of tridimensional endoanal ultrasound (3D-EAUS) in the preoperative assessment of perianal sepsis. *Int. J. Colorectal Dis.* 2015; 30(4): 535-542.

31. Kolodziejczak M., Santoro G. A., Obcowska A., et al. Three-dimensional endoanal ultrasound is accurate and reproducible in determining type and height of anal fistulas. *Colorectal Disease.* 2017; 19(4): 378-384.

32. Bokhari S., Lindsey I. Incontinence following sphincter division for treatment of anal fistula. *Colorectal Dis.* 2010; 12: 135-139.

33. Помазкин В.И. Результаты одномоментной реконструкции анального сфинктера при хирургическом лечении параректальных свищей, сочетающихся с фекальной инконтиненцией.

Вестник хирургии им. И.И. Грекова. 2011; 170(3): 50-52.

34. Perez F., Arroyo A., Serrano P., Candela F., Perez M.T., Calpena R. Prospective clinical and manometric study of fistulotomy with primary sphincter reconstruction in the management of recurrent complex fistula-in-ano. *International Journal of Colorectal Disease*. 2006; 21(6), 522-526. doi: 10.1007/s00384-005-0045-x

35. Abcarian H. Anorectal Infection: Abscess-Fistula. *Clinics in colon and rectal surgery*. 2011; 24(1): 14-21.

36. Garcia-Aguilar J., Belmonte C., Wong W.D., Goldberg S.M., Madoff R.D. Anal fistula surgery: factors associated with recurrence and incontinence. *Dis Colon Rectum*. 1996; 39: 723-729.

37. Davies M., Harris D., Lohana P., et al. The surgical management of fistula-in-ano in a specialist colorectal unit. *Int J Colorectal Dis*. 2008; 23: 833-838.

38. Jorda'n J., Roig J.V., García-Armengol J., García-Granero E., Solana A., Lledo' S. Risk factors for recurrence and incontinence after anal fistula surgery. *Colorectal Dis*. 2010; 12(3): 254-260.

39. van Koperen P.J., Wind J., Bemelman W.A., Bakx R., Reitsma J.B., Slors J.F. Long-term functional outcome and risk factors for recurrence after surgical treatment for low and high perianal fistulas of cryptoglandular origin. *Dis Colon Rectum*. 2008; 51: 1475-1481.

40. van Tets W.F., Kuijpers H.C. Continence disorders after anal fistulotomy. *Dis Colon Rectum*. 1994; 37: 1194-1197.

41. Belmonte Montes C., Ruiz Galindo G.H., Montes Villalobos J.L., Decanini Tera'n C. Fistulotomy vs fistulectomy: ultrasonographic evaluation of lesion of the anal sphincter function. *Rev Gastroenterol Mex*. 1999; 64: 167-170.

42. Stelzner F., Dietl H., Hahne H. Ergebnisse bei Radikal operationen von 143 Analfisteln (Kritik der einzeitigen Sphinkter trennung beiein - odermehrzeitigen Fistel operationen) *Chirurg*. 1956; 27: 158-162.

43. van der Hagen S.J., Baeten C.G., Soeters P.B., van Gemert W.G. Long-term outcome following mucosal advancement flap for high perianal fistulas and fistulotomy for low perianal fistulas: recurrent perianal fistulas: failure of treatment or recurrent patient disease? *Int J Colorectal Dis*. 2006; 21: 784-790.

44. Parks A.G., Stitz R.W. The treatment of high fistula-in-ano. *Dis Colon Rectum*. 1976; 19: 487-499.

45. Mylonakis E., Katsios C., Godevenos D., Nousias B., Kappas A.M. Quality of life of patients after surgical treatment of anal fistula; the role of anal manometry. *Colorectal Dis*. 2001; 3: 417-421.

46. Westerterp M., Volkers N.A., Poolman R.W., van Tets W.F. Anal fistulotomy between Skylla and Charybdis. *Colorectal Dis*. 2003; 5: 549-551.

47. van Koperen P.J., Wind J., Bemelman W.A., et al. Long-term functional outcome and risk factors for recurrence after surgical treatment for low and high perianal fistulas of cryptoglandular origin. *Dis Colon Rectum*. 2008; 51: 1475-1481.

48. Toyonaga T., Matsushima M., Tanaka Y., et al. Non-sphincter splitting fistulectomy vs conventional fistulotomy for high trans-sphincteric fistula-in-ano: a prospective functional and manometric study. *Int J Colorectal Dis*. 2007; 22: 1097-1102.

49. Pescatori M., Ayabaca S.M., Cafaro D., Iannello A., Magrini S. Marsupialization of fistulotomy and fistulectomy wounds improves healing and decreases bleeding: a randomized controlled trial. *Colorectal Dis*. 2006; 8: 11-14.

50. Ho Y.H., Tan M., Leong A.F., Seow-Choen F. Marsupialization of fistulotomy wounds improves healing: a randomized controlled trial. *Br J Surg*. 1998; 85: 105-107.

51. Adams T., Yang J., Kondylis L.A., Kondylis P.D. Long-term outlook after successful fibrin glue ablation of cryptoglandular transsphincteric fistula-in-ano. *Dis Colon Rectum*. 2008; 51: 1488-1490.

52. Sentovich S.M. Fibrin glue for anal fistulas: long-term results. *Dis Colon Rectum*. 2003; 46: 498-450.

53. Swinscoe M.T., Ventakasubramaniam A.K., Jayne D.G. Fibrin glue for fistula-in-ano: the

evidence reviewed. *Tech Coloproctol.* 2005; 9: 89-94.

54. Yeung J.M., Simpson J.A., Tang S.W., Armitage N.C., Maxwell-Armstrong C. Fibrin glue for the treatment of fistulae-in-ano: a method worth sticking to? *Colorectal Disease.* 2010; 12(4): 363-366.

55. Cintron J.R., Park J.J., Orsay C.P., et al. Repair of fistulas-in-ano using fibrin adhesive: long-term follow-up. *Dis Colon Rectum.* 2000; 43: 944-949.

56. Park J.J., Cintron J.R., Orsay C.P., et al. Repair of chronic anorectal fistulae using commercial fibrin sealant. *Arch Surg.* 2000; 135: 166-169.

57. Lindsey I., Smilgin-Humphreys M.M., Cunningham C., Mortensen N.J., George B.D. A randomized, controlled trial of fibrin glue vs. conventional treatment for anal fistula. *Dis Colon Rectum.* 2002; 45: 1608-1615.

58. Ellis C.N., Clark S. Fibrin glue as an adjunct to flap repair of anal fistulas: a randomized, controlled study. *Dis Colon Rectum.* 2006; 49: 1736-1740.

59. Hammond T.M., Grahn M.F., Lunniss P.J. Fibrin glue in the management of anal fistulae. *Colorectal Dis.* 2004; 6: 308-319.

60. de Parades V., Far H.S., Etienney I., Zeitoun J.D., Atienza P., Bauer P. Seton drainage and fibrin glue injection for complex anal fistulas. *Colorectal Dis.* 2010; 12(5): 459-463.

61. Ky A.J., Sylla P., Steinhagen R., Steinhagen E., Khaitov S., Ly E.K. Collagen fistula plug for the treatment of anal fistulas. *Dis Colon Rectum.* 2008; 51: 838-843.

62. Ellis C.N., Rostas J.W., Greiner F.G. Long-term outcomes with the use of bioprosthetic plugs for the management of complex anal fistulas. *Dis Colon Rectum.* 2010; 53: 798-802.

63. Zubaidi A., Al-Obeed O. Anal fistula plug in high fistula-in ano: an early Saudi experience. *Dis Colon Rectum.* 2009; 52: 1584-1588.

64. Song W.L., Wang Z.J., Zheng Y., Yang X.Q., Peng Y.P. An anorectal fistula treatment with acellular extracellular matrix: a new technique. *World J Gastroenterol.* 2008; 14: 4791-4794.

65. Jayne D.G., Scholefield J., Tolan D., et al. Anal fistula plug versus surgeon's preference for surgery for trans-sphincteric anal fistula: the FIAT RCT. *Health Technol. Assess.* 2019; 23: 1-76.

66. Schwandner O., Stadler F., Dietl O., Wirsching R.P., Fuerst A. Initial experience on efficacy in closure of cryptoglandular and Crohn's transsphincteric fistulas by the use of the anal fistula plug. *Int J Colorectal Dis.* 2008; 23: 319-324.

67. Safar B., Jobanputra S., Sands D., Weiss E.G., Nogueras J.J., Wexner S.D. Anal fistula plug: initial experience and outcomes. *Dis Colon Rectum.* 2009; 52: 248-252.

68. Christoforidis D., Etzioni D.A., Goldberg S.M., Madoff R.D., Mellgren A. Treatment of complex anal fistulas with the collagen fistula plug. *Dis Colon Rectum.* 2008; 51: 1482-1487.

69. Матинян А.В., Костарев И.В., Благодарный Л.А., Титов А.Ю., Шельгин Ю.А. Лечение свищей прямой кишки методом лазерной термооблитерации свищевого хода (систематический обзор). *Колопроктология.* 2019; 18(3): 7-19. <https://doi.org/10.33878/2073-7556-2019-18-3-7-19>.

70. Mustafa C.T., Cihan A. et al. Closing Perianal Fistulas Using a Laser: Long-Term Results in 103 Patients. *Dis Colon Rectum.* 2018; 61: 5: 00-00. DOI: 10.1097/DCR.0000000000001038.

71. Wilhelm A, Fiebig A, Krawezak M. Five years of experience with the FiLaC laser for fistula-in-ano management long-term follow-up from a single institution. *Tech Coloproctol.* 2017; 21: 269-276. DOI 10.1007/s10151-017-1599-7.

72. Захарян А.В., Костарев И.В., Благодарный Л.А., Титов А.Ю. и др. Влияние способа закрытия внутреннего свищевого отверстия на результаты лечения свищей прямой кишки методом лазерной коагуляции. Предварительные результаты рандомизированного исследования. *Колопроктология,* 2022; 21(3): 33-42. DOI: 10.33878/2073-7556-2022-21-3-33-42.

73. Adegbola S. O., Sahnan K., Tozer P., Warusavitarne J. Emerging Data on Fistula Laser Closure (FiLaC) for the Treatment of Perianal Fistulas; Patient Selection and Outcomes. *Clin. Exp. Gastroenterol.* 2021; 14: 467-475.

74. de Bonnechose G., Lefevre J.H., Aubert M., et al. Laser ablation of fistula tract (LAFT) and complex fistula-in-ano: "the ideal indication" is becoming clearer... *Tech Coloproctol.* 2020; 24(7): 695-

701.

75. Isik O., Gulcu B., Ozturk E. Long-term outcomes of laser ablation of fistula tract for fistula-in-ano: a considerable option in sphincter preservation. *Dis Colon Rectum*. 2020; 6: 831-836.

76. van Koperen P.J., Wind J., Bemelman W.A., Slors J.F. Fibrin glue and transanal rectal advancement flap for high transsphincteric perianal fistulas: is there any advantage? *Int J Colorectal Dis*. 2008; 23: 697-701.

77. Mizrahi N., Wexner S.D., Zmora O., et al. Endorectal advancement flap: are there predictors of failure? *Dis Colon Rectum*. 2002; 45: 1616-1621.

78. Mitalas L.E., Gosselink M.P., Zimmerman D.D., Schouten W.R. Repeat transanal advancement flap repair: impact on the overall healing rate of high transsphincteric fistulas and on fecal continence. *Dis Colon Rectum*. 2007; 50: 1508-1511.

79. Schouten W.R., Zimmerman D.D., Briel J.W. Transanal advancement flap repair of transsphincteric fistulas. *Dis Colon Rectum*. 1999; 42: 1419-1422.

80. Zimmerman D.D., Briel J.W., Gosselink M.P., Schouten W.R. Anocutaneous advancement flap repair of transsphincteric fistulas. *Dis Colon Rectum*. 2001; 44: 1474-1480.

81. Jones I.T., Fazio V.W., Jagelman D.G. The use of transanal rectal advancement flaps in the management of fistulas involving the anorectum. *Dis Colon Rectum*. 1987; 30: 919-923.

82. Sonoda T., Hull T., Piedmonte M.R., Fazio V.W. Outcomes of primary repair of anorectal and rectovaginal fistulas using the endorectal advancement flap. *Dis Colon Rectum*. 2002; 45: 1622-1628.

83. Athanasiadis S., Helmes C., Yazigi R., Köhler A. The direct closure of the internal fistula opening without advancement flap for transsphincteric fistulas-in-ano. *Dis Colon Rectum*. 2004; 47: 1174-1180.

84. Perez F., Arroyo A., Serrano P., Sanchez A., et al. Randomized clinical and manometric study of advancement flap versus fistulotomy with sphincter reconstruction in the management of complex fistula-in-ano. *Am J Surg*. 2006; 192: 34-40.

85. Uribe N., Milla'n M., Minguez M., et al. Clinical and manometric results of endorectal advancement flaps for complex anal fistula. *Int J Colorectal Dis*. 2007; 22: 259-264.

86. Bleier J.L., Moloo H., Goldberg S.M. Ligation of the intersphincteric fistula tract: an effective new technique for complex fistulas. *Dis Colon Rectum*. 2010; 53: 43-46.

87. Shanwani A., Nor A.M., Amri N. Ligation of the intersphincteric fistula tract (LIFT): a sphincter-saving technique for fistula-in-ano. *Dis Colon Rectum*. 2010; 53: 39-42.

88. Rojanasakul A., Pattanaarun J., Sahakitrungruang C., Tantiphlachiva K. Total anal sphincter saving technique for fistula-in-ano: the ligation of the intersphincteric fistula tract. *J Med Assoc Thai*. 2007; 90: 581-586.

89. Stellingwerf M.E., van Praag E.M. Systematic review and meta-analysis of endorectal advancement flap and ligation of the intersphincteric fistula tract for cryptoglandular and Crohn's high perianal fistulas. *BJS Open*. 2019 Jun; 3(3): 231-241.

90. Sameh H.E., Sualeh M.K., Adeyinka A., Oyintonbra K. Ligation of intersphincteric fistula tract (LIFT) in treatment of anal fistula: An updated systematic review, meta-analysis, and meta-regression of the predictors of failure *Surgery* 2020 February; 167(2): 484-492.

91. Perez F., Arroyo A., Serrano P., et al. Fistulotomy with primary sphincter reconstruction in the management of complex fistula-in-ano: prospective study of clinical and manometric results. *J Am Coll Surg*. 2005; 200: 897-903.

92. Jordan J., Roig J.V., Garcia-Armengol J., et al. Risk factors for recurrence and incontinence after anal fistula surgery. *Colorectal Dis*. 2010; 12: 254-260.

93. Kraemer M., Picke D. Fistelspaltung und primäre Sphinkter rekonstruktion zur Behandlung von Analfisteln. *Coloproctology*. 2011; 33: 104-108.

94. Gemesnjager E. Results with a new therapy concept in anal fistula: suture of the anal sphincter. *Schweiz Med Wochenschr*. 1996; 126: 2021-2025.

95. Ratto C., Litta F., Donisi L., Parello A. Fistulotomy or fistulectomy and primary sphincteroplasty for anal fistula (FIPS): a systematic review. *Tech Coloproctol.* 2015; 19: 391-400.
96. Anan M., Emile S.H., Elgendy H., et al. Fistulotomy with or without marsupialisation of wound edges in treatment of simple anal fistula: a randomised controlled trial. *Ann R Coll Surg Engl* 2019; 101(7): 472-478.
97. Williams J.G., MacLeod C.A., Rothenberger D.A., Goldberg S.M. Seton treatment of high anal fistulae. *Br J Surg.* 1991; 78: 1159-1161.
98. Isbister W.H., Al Sanea N. The cutting seton: an experience at King Faisal Specialist Hospital. *Dis Colon Rectum.* 2001; 44: 722-727.
99. Mentis B.B., Oktemer S., Tezcaner T., Azili C., Leventoğlu S., Oğuz M. Elastic one-stage cutting seton for the treatment of high anal fistulas: preliminary results. *Tech Coloproctol.* 2004; 8: 159-162.
100. Eitan A., Koliada M., Bickel A. The use of the loose seton technique as a definitive treatment for recurrent and persistent high transsphincteric anal fistulas: a long-term outcome. *J Gastrointest Surg.* 2009; 13(6): 1116-1119.
101. Theerapol A., So B.Y., Ngoi S.S. Routine use of setons for the treatment of anal fistulae. *Singapore Med J.* 2002; 43: 305-307.
102. Chuang-Wei C., Chang-Chieh W., Cheng-Wen H., Tsai-Yu L., Chun-Che F., Shu-Wen J. Cutting seton for complex anal fistulas. *Surgeon.* 2008; 6: 185-188.
103. Zbar A.P., Ramesh J., Beer-Gabel M., Salazar R., Pescatori M. Conventional cutting vs. internal anal sphincter-preserving seton for high trans-sphincteric fistula: a prospective randomized manometric and clinical trial. *Tech Coloproctol.* 2003; 7: 89-94.
104. Shukla N. Multicentric randomized controlled clinical trial of Kshaarasootra (Ayurvedic medicated thread) in the management of fistula-in-ano. *Indian Council of Medical Research. Indian J Med Res.* 1991; 94: 177-185.
105. Ho K.S., Tsang C., Seow-Choen F., et al. Prospective randomized trial comparing ayurvedic cutting seton and fistulotomy for low fistula-in-ano. *Tech Coloproctol.* 2001; 5: 137-141.
106. Tyler K.M., Aarons C.B., Sentovich S.M. Successful sphinctersparing surgery for all anal fistulas. *Dis Colon Rectum.* 2007; 50: 1535-1539.
107. Loungnarath R., Dietz D.W., Mutch M.G., Birnbaum E.H., Kodner I.J., Fleshman J.W. Fibrin glue treatment of complex anal fistulas has low success rate. *Dis Colon Rectum.* 2004; 47: 432-436.
108. Cirocchi R., Farinella E., La Mura F., Cattorini L., Rossetti B., et al. Fibrin glue in the treatment of anal fistula: a systematic review. *Annals of Surgical Innovation and Research* 2009, 3: 12. doi: 10.1186/1750-1164-3-12.
109. Sandborn W.J., Present D.H., Isaacs K.L., et al. Tacrolimus for the treatment of fistulas in patients with Crohn's disease: a randomized, placebo-controlled trial. *Gastroenterology.* 2003; 125: 380-388.
110. Present D.H., Lichtiger S. Efficacy of cyclosporine in treatment of fistula of Crohn's disease. *Dig Dis Sci.* 1994; 39: 374-380.
111. Present D.H., Rutgeerts P., Targan S., et al. Infliximab for the treatment of fistulas in patients with Crohn's disease. *N Engl J Med.* 1999; 340: 1398-1405.
112. Gaertner W.B., Decanini A., Mellgren A., et al. Does infliximab infusion impact results of operative treatment for Crohn's perianal fistulas? *Dis Colon Rectum.* 2007; 50: 1754-1760.
113. McKee R.F., Keenan R.A. Perianal Crohn's disease: is it all bad news? *Dis Colon Rectum.* 1996; 39: 136-142.
114. Yamamoto T., Allan R.N., Keighley M.R. Effect of fecal diversion alone on perianal Crohn's disease. *World J Surg.* 2000; 24: 1258-1262.
115. Galandiuk S, Kimberling J, Al-Mishlab TG, Stromberg AJ. Perianal Crohn disease: predictors of need for permanent diversion. *Ann Surg.* 2005; 241: 796-801.
116. Sangwan Y.P., Schoetz D.J. Jr., Murray J.J., et al. Perianal Crohn's disease: results of local

surgical treatment. *Dis Colon Rectum*. 1996; 39: 529-535.

117. Löffler T., Welsch T., Mühl S., Hinz U., Schmidt J., Kienle P. Long-term success rate after surgical treatment of anorectal and rectovaginal fistulas in Crohn's disease. *Int J Colorectal Dis*. 2009; 24(5): 521-526.

118. Solomon M.J. Fistulae and abscesses in symptomatic perineal Crohn's disease. *Int J Colorectal Dis*. 1996; 11: 222-226.

119. Mardini H.E., Schwartz D.A. Treatment of perianal fistula and abscess: Crohn's and non-Crohn's. *Curr Treat Options Gastroenterol*. 2007; 10: 211-220.

120. Williamson P.R., Hellinger M.D., Larach S.W., Ferrara A. Twenty year review of the surgical management of perianal Crohn's disease. *Dis Colon Rectum*. 1995; 38: 389-392.

121. Pescatori M., Interisano A., Basso L., et al. Management of perianal Crohn's disease: results of a multicenter study in Italy. *Dis Colon Rectum*. 1995; 38: 121-124.

122. Galis-Rozen E., Tulchinsky H., Rosen A., et al. Long-term outcome of loose-seton for complex anal fistula: a two-centre study of patients with and without Crohn's disease. *Colorectal Dis*. 2010; 12(4): 358-362.

123. Hull T.L., Fazio V.W. Surgical approaches to low anovaginal fistula in Crohn's disease. *Am J Surg*. 1997; 173: 95-98.

124. Takesue Y., Ohge H., Yokoyama T., Murakami Y., Imamura Y., Sueda T. Long-term results of seton drainage on complex anal fistulae in patients with Crohn's disease. *J Gastroenterol*. 2002; 37: 912-915.

125. Barnhoorn M.C., Wasser M.N.J.M., Roelofs H. Long-term Evaluation of Allogeneic Bone Marrow-derived Mesenchymal Stromal Cell Therapy for Crohn's Disease Perianal Fistulas. *Crohns Colitis*. 2020; 14(1): 64-70.

126. Panés J, García-Olmo D, Van Assche G, et al.; ADMIRE CD Study Group Collaborators Expanded allogeneic adipose-derived mesenchymal stem cells [Cx601] for complex perianal fistulas in Crohn's disease: a phase 3 randomised, double-blind controlled trial. *Lancet* 2016; 388: 1281 - 90.

127. Buscaïl E., Le Cosquer G., Gross F., Lebrin M., Bugarel L., et al. Adipose-Derived Stem Cells in the Treatment of Perianal Fistulas in Crohn's Disease: Rationale, Clinical Results and Perspectives. *Int. J. Mol. Sci*. 2021, 22, 9967. <https://doi.org/10.3390/ijms22189967> <https://www.mdpi.com/journal/ijms>.

128. Mariano G.A., Damián G.O., María D.H., et al. Autologous adipose-derived stem cells for the treatment of complex cryptoglandular perianal fistula: A randomized clinical trial with long-term follow-up. *Stem Cells Transl Med*. 2020 Mar; 9(3): 295-301.

129. Sözener, U. Does adjuvant antibiotic treatment after drainage of anorectal abscess prevent development of anal fistulas?/U. Sözener, E. Gedik, A.A. Kessaf, et al.//*Dis Colon rectum*. - 2011. - N 54. - p. 923-929.

130. He, J. Efficacy of surgical treatment of perianal infection in patients with hematological malignancy/J. He, Z. Ni, Z. Li.//*Medicine (Baltimore)*. - 2024. - N 103(19). - e38082.

131. Mocanu, V. Antibiotic use in prevention of anal fistulas following incision and drainage of anorectal abscesses: A systematic review and meta-analysis/V. Mocanu, J.T. Dang, F. Ladak, et al.//*Am J Surg*. - 2019. - N 217(5). - p. 910-917.

Приложение А1

Состав рабочей группы по разработке и пересмотру клинических рекомендаций

N	Ф.И.О.	Ученая степень	Ученое звание	Профессиональная ассоциация
1.	Шельгин	Д.м.н.	Академик РАН,	Ассоциация

	Юрий Анатольевич		профессор	колопроктологов России
2.	Ачкасов Сергей Иванович	Д.м.н.	Член-корр. РАН, профессор	Ассоциация колопроктологов России
3.	Фролов Сергей Алексеевич	Д.м.н.	Профессор	Ассоциация колопроктологов России
4.	Костарев Иван Васильевич	Д.м.н.	Доцент	Ассоциация колопроктологов России
5.	Кашников Владимир Николаевич	Д.м.н.	Доцент	Ассоциация колопроктологов России
6.	Алиев Фаид Шамильевич	д.м.н.	Профессор	Ассоциация колопроктологов России
7.	Москалев Алексей Игоревич	К.м.н.		Ассоциация колопроктологов России
8.	Титов Александр Юрьевич	Д.м.н.		Ассоциация колопроктологов России
9.	Кузьминов Александр Михайлович	Д.м.н.	Профессор	Ассоциация колопроктологов России
10.	Мудров Андрей Анатольевич	Д.м.н.	Доцент	Ассоциация колопроктологов России
11.	Грошилин Виталий Сергеевич	Д.м.н.	Профессор	Ассоциация колопроктологов России
12.	Королик Вячеслав Юрьевич	К.м.н.		Ассоциация колопроктологов России
13.	Костенко Николай Владимирович	Д.м.н.	Профессор	Ассоциация колопроктологов России
14.	Вышегородцев Дмитрий Вячеславович	Д.м.н.		Ассоциация колопроктологов России
15.	Захарян Александр Виленович			Ассоциация колопроктологов России
16.	Тимербулатов Виль Мамилович	Д.м.н.	Член-корр. РАН, профессор	Ассоциация колопроктологов России
17.	Аносов Иван Сергеевич	К.м.н.		Ассоциация колопроктологов России
18.	Карпухин Олег Юрьевич	Д.м.н.	Профессор	Ассоциация колопроктологов России
19.	Муравьев Александр Васильевич	Д.м.н.	Профессор	Ассоциация колопроктологов России
20.	Тотиков Валерий Зелимханович	Д.м.н.	Профессор	Ассоциация колопроктологов России
21.	Григорьев Евгений Георгиевич	Д.м.н.	Член-корр. РАН, профессор	Ассоциация колопроктологов России
22.	Варданян Армен Восканович	К.м.н.		Ассоциация колопроктологов России
23.	Коротких Николай Николаевич	Д.м.н.	доцент	

Все члены рабочей группы являются членами ассоциации колопроктологов России.
Конфликт интересов отсутствует.

Методология разработки клинических рекомендаций

Целевая аудитория клинических рекомендаций:

1. Врачи колопроктологи
2. Врачи хирурги
3. Врачи гастроэнтерологи
4. Врачи терапевты
5. Врачи общей практики (семейные врачи)
6. Врачи эндоскописты

В данных клинических рекомендациях все сведения ранжированы по уровню достоверности (доказательности) в зависимости от количества и качества исследований по данной проблеме.

Таблица 1. Шкала оценки уровней достоверности доказательств (УДД) для методов диагностики (диагностических вмешательств)

УДД	Расшифровка
1	Систематические обзоры исследований с контролем референсным методом или систематический обзор рандомизированных клинических исследований с применением мета-анализа
2	Отдельные исследования с контролем референсным методом или отдельные рандомизированные клинические исследования и систематические обзоры исследований любого дизайна, за исключением рандомизированных клинических исследований с применением мета-анализа
3	Исследования без последовательного контроля референсным методом или исследования с референсным методом, не являющимся независимым от исследуемого метода или нерандомизированные сравнительные исследования, в том числе когортные исследования
4	Несравнительные исследования, описание клинического случая
5	Имеется лишь обоснование механизма действия или мнение экспертов

Таблица 2. Шкала оценки уровней достоверности доказательств (УДД) для методов профилактики, лечения и реабилитации (профилактических, лечебных, реабилитационных вмешательств)

УДД	Расшифровка
1	Систематический обзор рандомизированных клинических исследований с применением мета-анализа
2	Отдельные рандомизированные клинические исследования и систематические обзоры исследований любого дизайна, за исключением рандомизированных клинических исследований, с применением мета-анализа
3	Нерандомизированные сравнительные исследования, в том числе когортные исследования
4	Несравнительные исследования, описание клинического случая или серии случаев, исследование "случай-контроль"
5	Имеется лишь обоснование механизма действия вмешательства (доклинические исследования) или мнение экспертов

Таблица 3. Шкала оценки уровней убедительности рекомендаций (УРР) для методов профилактики, лечения и реабилитации (профилактических, диагностических, лечебных, реабилитационных вмешательств)

УРР	Расшифровка
А	Сильная рекомендация (все рассматриваемые критерии эффективности (исходы) являются важными, все исследования имеют высокое удовлетворительное методологическое качество, их выводы по интересующим исходам являются согласованными)
В	Условная рекомендация (не все рассматриваемые критерии эффективности (исходы) являются важными, не все исследования имеют высокое удовлетворительное методологическое качество и/или их выводы по интересующим исходам не являются согласованными)
С	Слабая рекомендация (отсутствие доказательств надлежащего качества (все рассматриваемые критерии эффективности (исходы) являются неважными, все исследования имеют низкое методологическое качество и их выводы по интересующим исходам не являются согласованными)

Порядок обновления клинических рекомендаций

Механизм обновления клинических рекомендаций предусматривает систематическую актуализацию - не реже чем один раз в три года, а также при появлении новых данных с позиции доказательной медицины по вопросам диагностики, лечения, профилактики и реабилитации конкретных заболеваний, наличии обоснованных дополнений/замечаний к ранее утвержденным КР (клинических рекомендации) но не чаще 1 раз в 6 месяцев.

Приложение А3

Справочные материалы, включая соответствие показаний к применению и противопоказаний, способов применения и доз лекарственных препаратов, инструкции по применению лекарственного препарата

Данные клинические рекомендации разработаны с учетом следующих нормативно-правовых документов:

1. Пунктом 3 Статьи 37 Федерального Закона РФ от 21.11.2011 N 323-ФЗ "Об основах охраны здоровья граждан в РФ" (с изм. и доп., вступ. в силу с 11.01.2023);
2. Приказом Министерства здравоохранения РФ от 10 мая 2017 г. N 203н "Об утверждении критериев оценки качества медицинской помощи";
3. Приказом Министерства здравоохранения РФ от 2 апреля 2010 г. N 206н (ред. от 21.02.2020) "Об утверждении порядка оказания медицинской помощи населению с заболеваниями толстой кишки, анального канала и промежности колопроктологического профиля";
4. Приказом Минздрава России от 30.06.2021 N 694н "Об утверждении стандартов медицинской помощи взрослым при свище заднего прохода" (вместе со "Стандартом медицинской помощи взрослым при свище заднего прохода (диагностика и лечение)", "Стандартом медицинской помощи взрослым при свище заднего прохода (диспансерное наблюдение)").

Алгоритмы действий врача



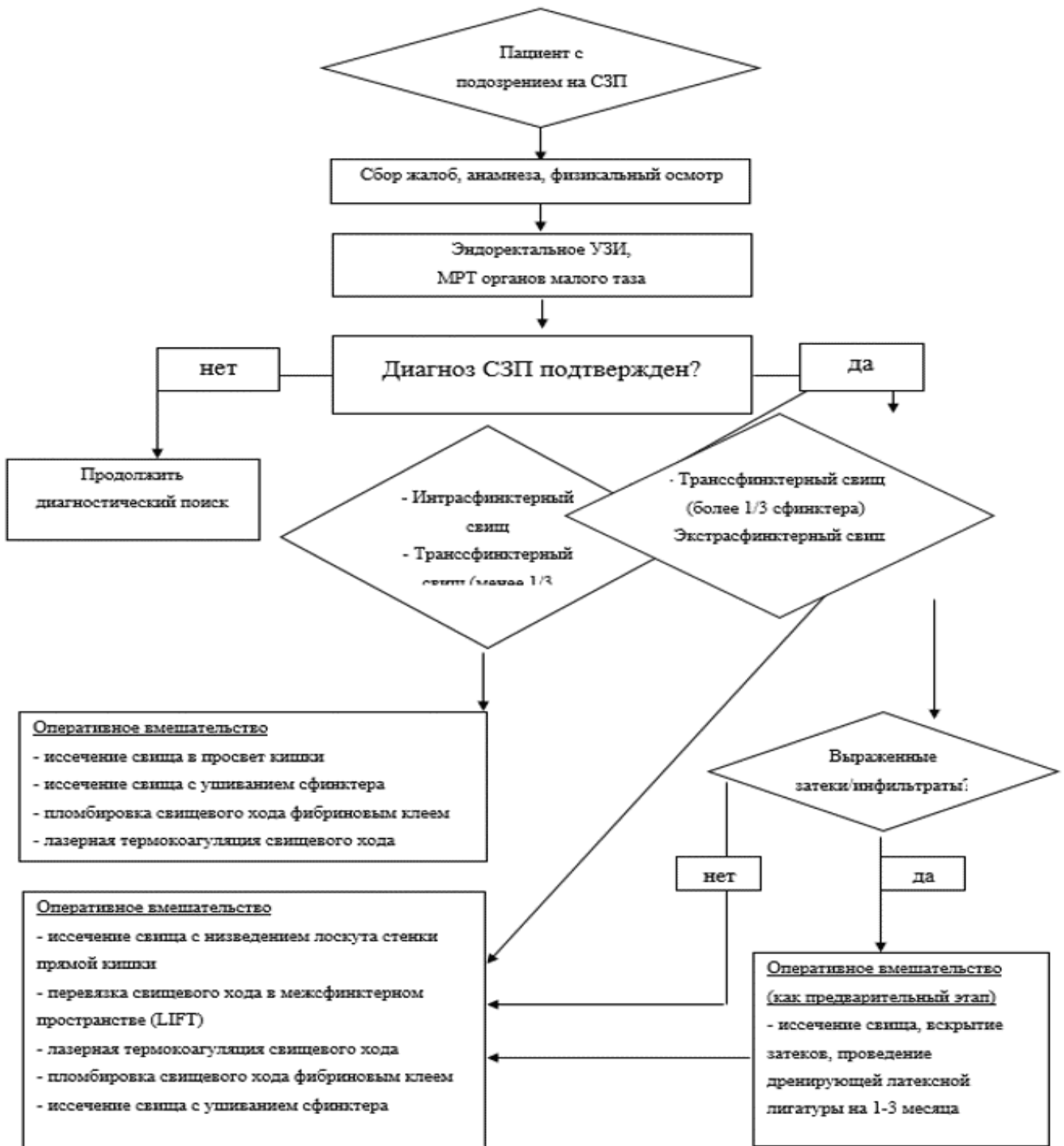

Информация для пациента

Информация о заболевании. Свищ заднего прохода - хроническое воспалительное

заболевание параректальной клетчатки, характеризующееся наличием свищевого отверстия в заднем проходе, наличием свищевого хода, который может открываться на коже в области заднего прохода или соседних областей (ягодичная, паховая, крестцово-копчиковая). Единственным радикальным методом лечения свищей является хирургическое вмешательство, во время которого устраняется свищевой ход и внутреннее свищевое отверстие, а при наличии гнойных затеков выполняется их вскрытие и дренирование. Заболевание, при отсутствии своевременного хирургического лечения, часто сопровождается обострениями гнойно-воспалительного процесса, который может приводить к развитию угрожающего жизни пациента септического состояния или к гнойно-гнилостному обширному расплавлению мягких тканей вокруг прямой кишки. Данные состояния требуют экстренной госпитализации и хирургического лечения и напрямую угрожают жизни пациента.

Информация необходимая в послеоперационном периоде. В послеоперационном периоде, на протяжении первых 1-3 месяцев после операции, важным являются гигиенические мероприятия (подмывание прохладной водой, ванночки с добавлением отвара ромашки) и регуляция частоты и консистенции стула. Необходимо добиваться регулярного ежедневного стула мягкой консистенции, не травмирующего раневые поверхности в анальном канале и перианальной области.

При развитии затруднения опорожнения прямой кишки или запора необходимо добиться нормализации стула. Лечение запора, если оно не обусловлено причинами, требующими оперативного вмешательства, должно начинаться с назначения диеты, содержащей достаточное количество растительной клетчатки, кисломолочных продуктов, растительного масла. Из диеты исключаются копчености, соленья, маринады, какао, шоколад, частично ограничиваются жареные блюда, колбасные изделия, ржаной хлеб. Старайтесь включать в рацион меньше хлеба и хлебобулочных изделий из пшеничной муки высшего сорта (особенно свежие, мягкие), макаронных изделий, блюд из манной крупы. Рекомендуется пища с большим содержанием клетчатки и балластных веществ (содержатся в продуктах растительного происхождения, прежде всего в зерновых). К продуктам, способствующим нормализации стула, относятся: свежий кефир, простокваша, ацидофилин. Положительный эффект оказывают размоченный в воде чернослив, инжир, настой из них, сливовый сок, вареная свекла, пюре из сухофруктов. Из первых блюд полезны супы, борщи, щи на крепком овощном отваре.

Врача-диетологи рекомендуют пудинг из моркови, чернослива, яблок с добавлением лимона, свекольное пюре, винегрет с растительным маслом. По утрам натощак рекомендуется выпить стакан минеральной воды, фруктовый сок (сливовый, персиковый, абрикосовый) или горячий лимонный напиток. Послабляющее действие оказывают съеденные натощак тертая морковь, сырое яблоко, простокваша, 5-7 штук чернослива, вымытого и залитого с вечера кипятком. Кроме того, при общем удовлетворительном состоянии показаны прогулки и незначительная физическая нагрузка. Полезны утренняя гимнастика, физические упражнения с акцентом на мышцы живота, рекомендуются быстрая ходьба.

Лекарственная терапия запоров должна проводиться с большой осторожностью, кратковременными курсами, под контролем врача.

Несколько дополнительных рекомендаций при запорах:

1. Обратитесь к врачу и выясните, каким из вышеприведенных советов Вам можно воспользоваться;

2. Выпивайте 4-8 стаканов жидкости в день;

3. Ваша диета должна включать продукты, способствующие движению (перистальтике) кишечника. Рекомендуем хлеб грубого помола, хлебцы с отрубями, каши - гречневая, овсяная, пшеничная, перловая с молоком или растительным маслом, крупяные блюда. Включайте в свой рацион продукты, содержащие клетчатку (так в молочные коктейли диетологи рекомендуют добавлять сырые овощи и фрукты, орехи, проросшую пшеницу). Попробуйте овсяное печенье, кукурузные хлопья;

4. Некоторым пациентам хорошо помогают яблоки, инжир, финики, чай с лимоном;
5. Полезен отвар чернослива по утрам и на ночь;
6. Обязательно добавляйте в пищу отруби, начиная с одной чайной ложки в день. Затем это количество нужно увеличить до 4-6 ложек в сутки. Слишком быстрое увеличение дозы может вызвать жидкий стул и вздутие живота. Попробуйте добавлять отруби в каши, запеканки из риса или картофеля, в молочные продукты;
7. Во время лечения противоопухолевыми препаратами принимайте слабительные средства только в крайнем случае.

Приложение Г1-ГН

Шкалы оценки, вопросники и другие оценочные инструменты состояния пациента, приведенные в клинических рекомендациях

Нет.

Новые, изданные в 2020-2024 гг. и официально утверждённые Минздравом РФ, клинические рекомендации (руководства, протоколы лечения) – на нашем сайте.

Интернет-ссылка:

http://disuria.ru/load/zakonodatelstvo/klinicheskie_rekomendacii_protokoly_lechenija/54.



Если где-то кем-то данный документ был ранее распечатан, данное изображение QR-кода поможет вам быстро перейти по ссылке с бумажной копии – в нём находится эта ссылка.